

HOSP. T. J. SCHESTAKOW

SALUD FETAL

**DR. SAMBRIZZI, JORGE RAÚL
MEDICO TOCGINECOLOGO
PLANTA PERMANENTE
CONSULTORIO SALUD FETAL
2025**



DEFINICIÓN

La Salud Fetal es el estado de bienestar de un feto durante el embarazo, evaluado mediante exámenes para asegurar su crecimiento, desarrollo y la detección temprana de posible malformaciones o complicaciones.



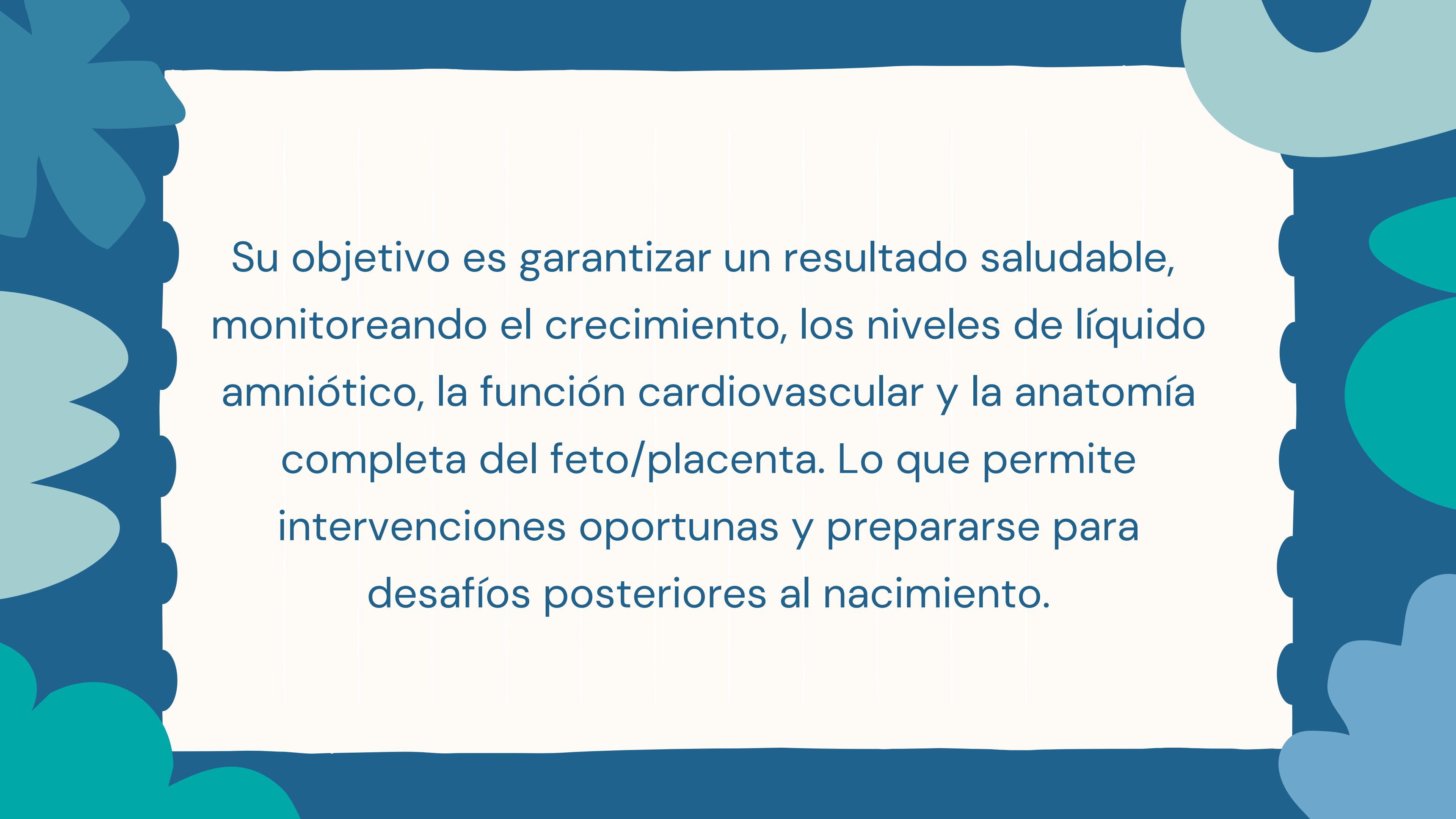

Su objetivo es garantizar un resultado saludable, monitoreando el crecimiento, los niveles de líquido amniótico, la función cardiovascular y la anatomía completa del feto/placenta. Lo que permite intervenciones oportunas y prepararse para desafíos posteriores al nacimiento.

COMPONENTES CLAVES DE LA SALUD FETAL

- **DETECCIÓN TEMPRANA DE FACTORES DE RIESGO EN LOS ANTECEDENTES MATERNOFETALES**
- **EVALUACIÓN DE CRECIMIENTO Y DESARROLLO**
- **DETECCIÓN DE MALFORMACIONES CONGÉNITAS**
- **MONITOREO DE LA SALUD GENERAL FETAL**
- **DETECCIÓN DE RIESGOS FETALES Y MATERNOS**
- **PREPARACIÓN PARA EL NACIMIENTO**

MÉTODOS DE EVALUACIÓN

EXÁMENES PRENATALES

CONTROL
PLANIFICACIÓN

ESTUDIOS DE RUTINA Y ESPECÍFICOS PARA CADA PATOLOGÍA

LABORATORIO
ECG
MONITOREO

ECOGRAFÍA DE BIENESTAR FETAL

MORFOLÓGICA
DOPPLER

OTRAS PRUEBAS

LABORATORIO DE ALTA
COMPLEGIDAD
RESONANCIA
INTERVENCIONES DE 2° NIVEL



EL FETO COMO ESTUDIO



ECOGRAFÍA PRIMER TRIMESTRE

11 A 13.6 SEM



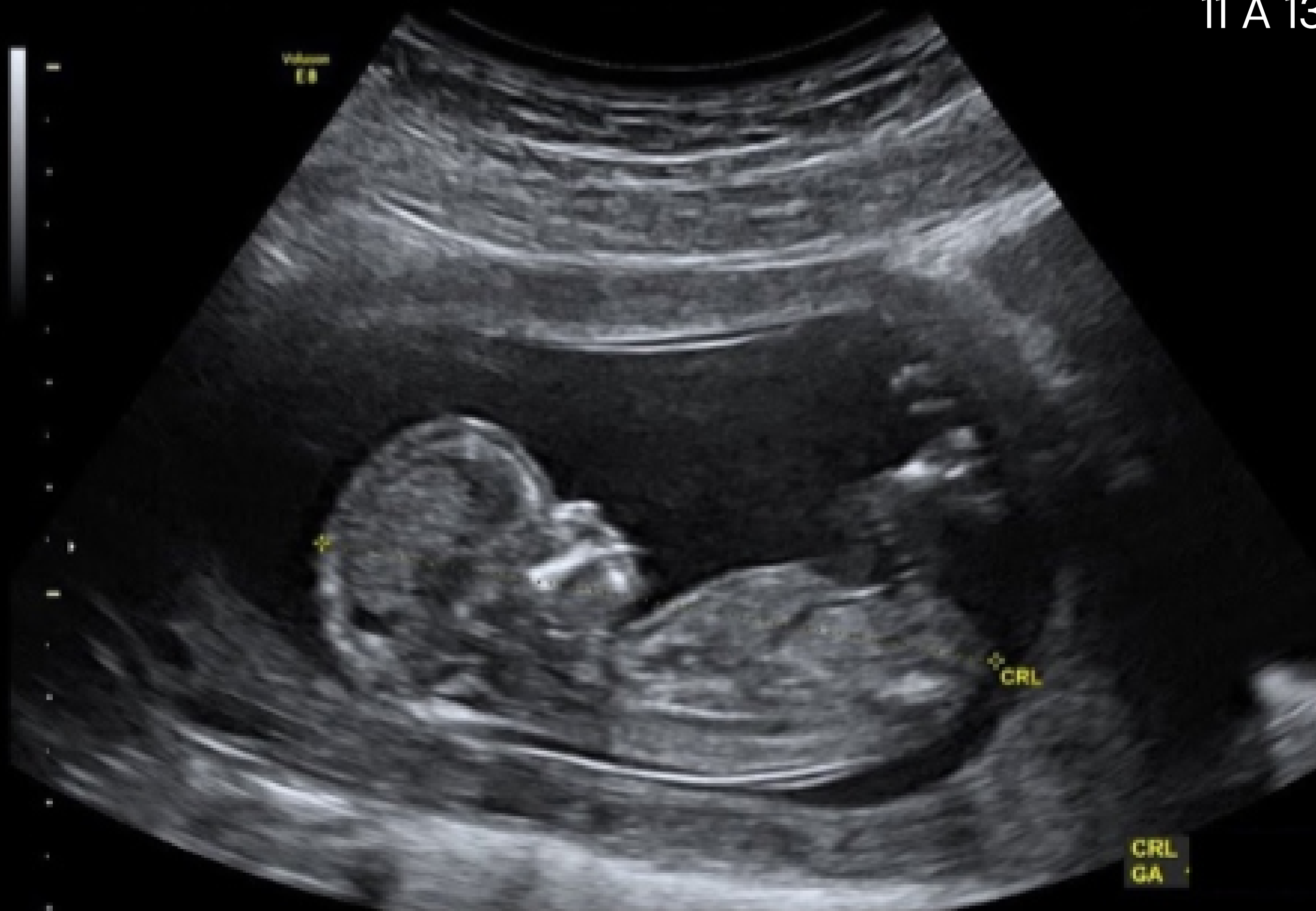

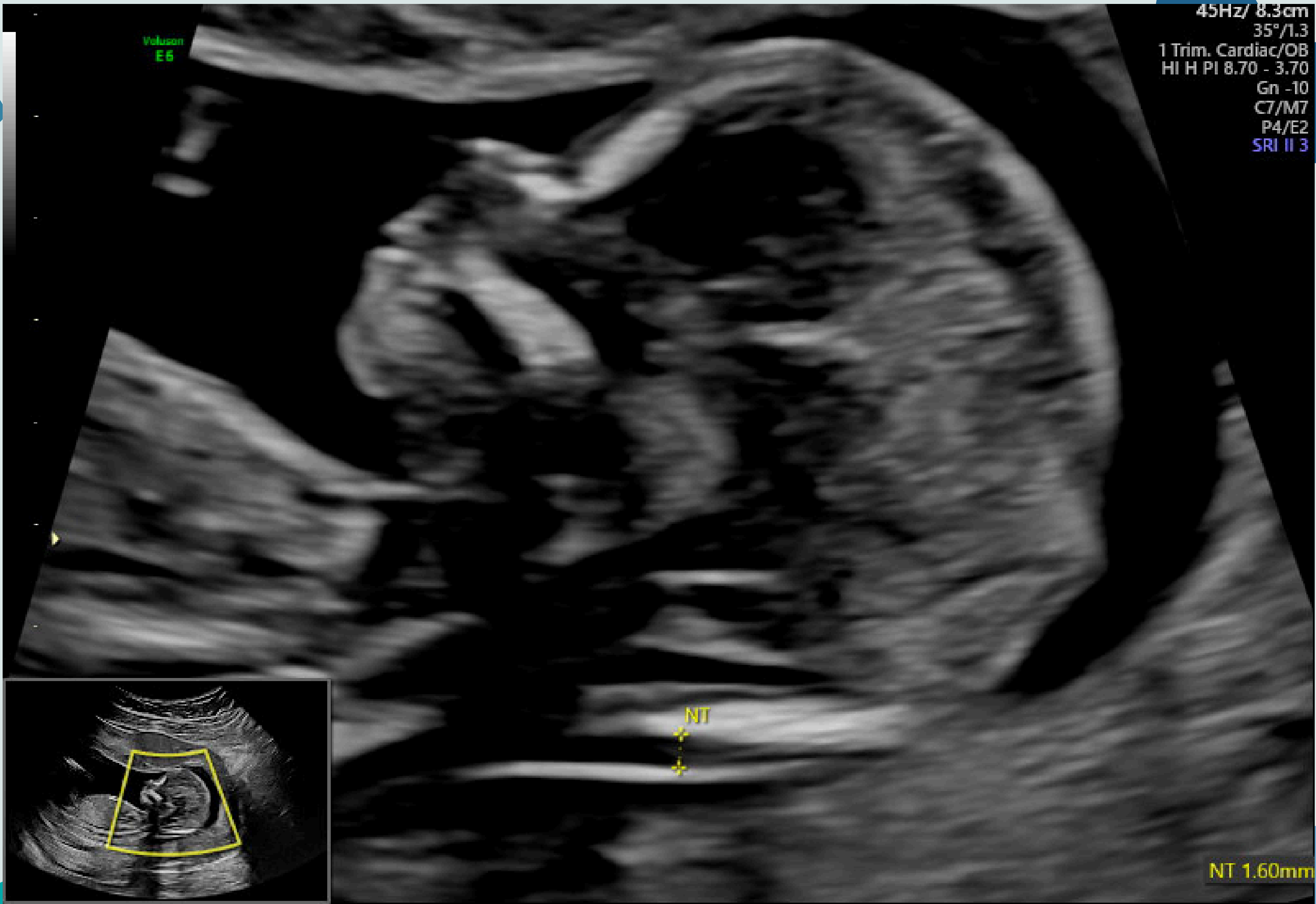

Gn 0.0
WMF 60 Hz
SV Angle 0
Size 2.0mm
Depth 42.8mm
Frq mid
PRF 5.5kHz



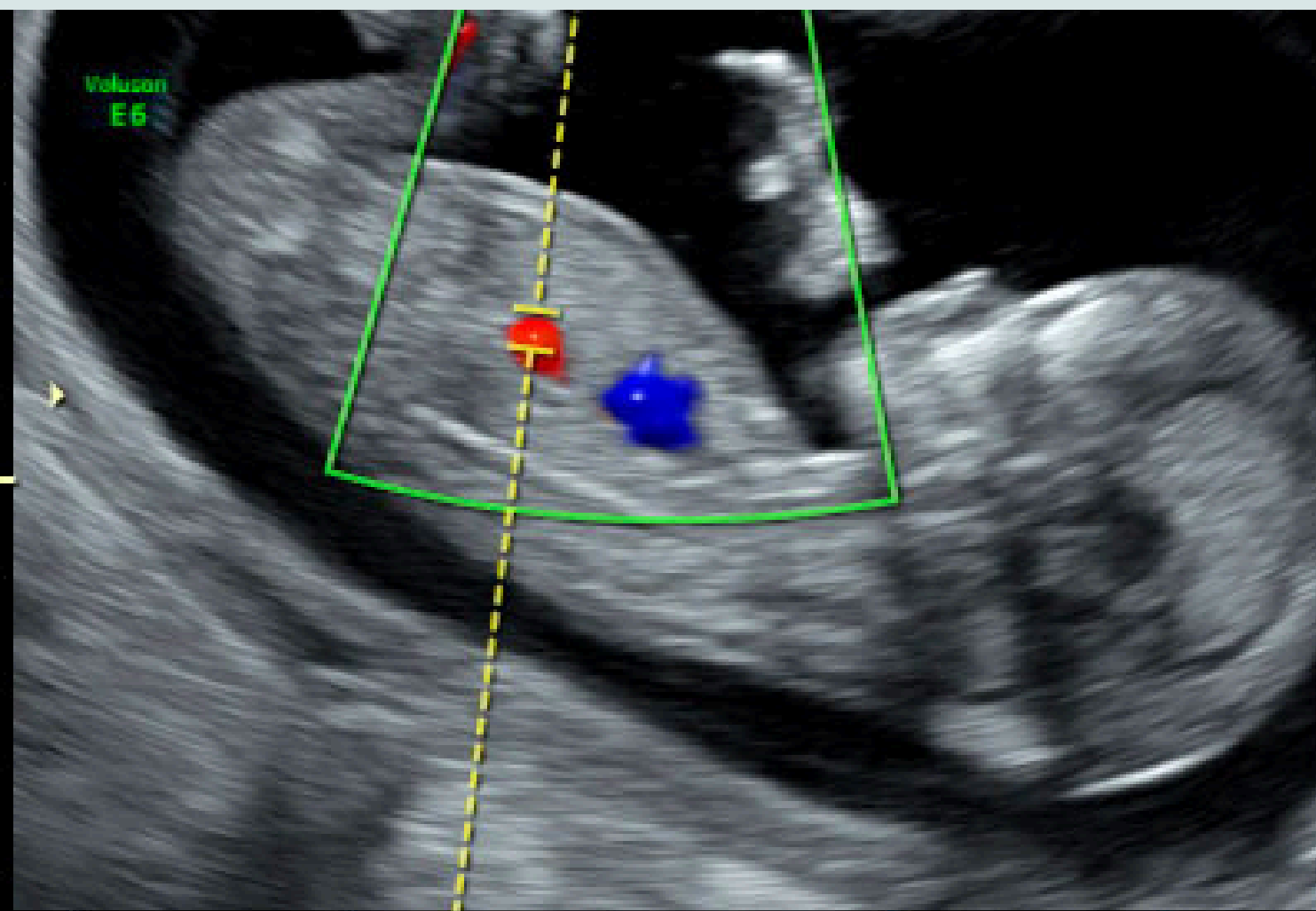

DV-S -46.21cm/s
DV-D -38.29cm/s
DV-a -6.97cm/s
DV-TAmax -33.37cm/s
DV-S/a 6.63
DV-a/S 0.15
DV-PI 1.18
DV-PLI 0.85
DV-PVIV 1.02
DV-FC 154bpm

PRF 5.5kHz



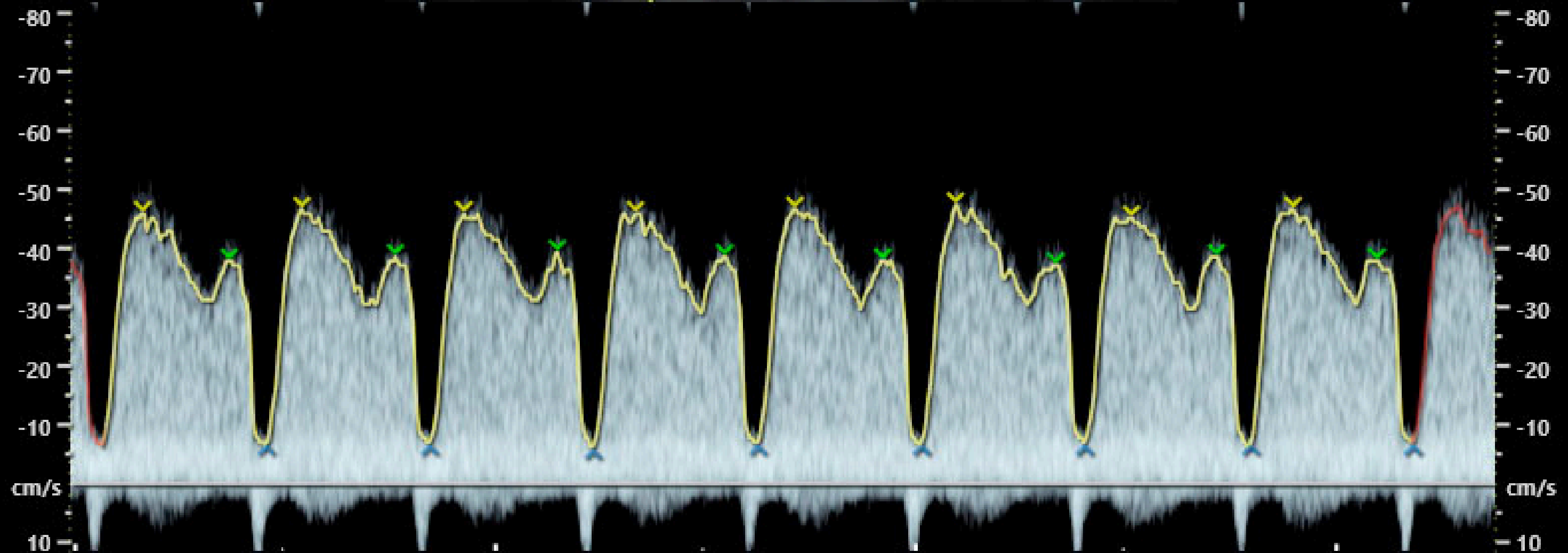

Gn 0.0
WMF 60 Hz
SV Angle 0
Size 1.0mm
Depth 12.5mm
Frq mid
PRF 14.0kHz

5.00cm/s
-53cm/s



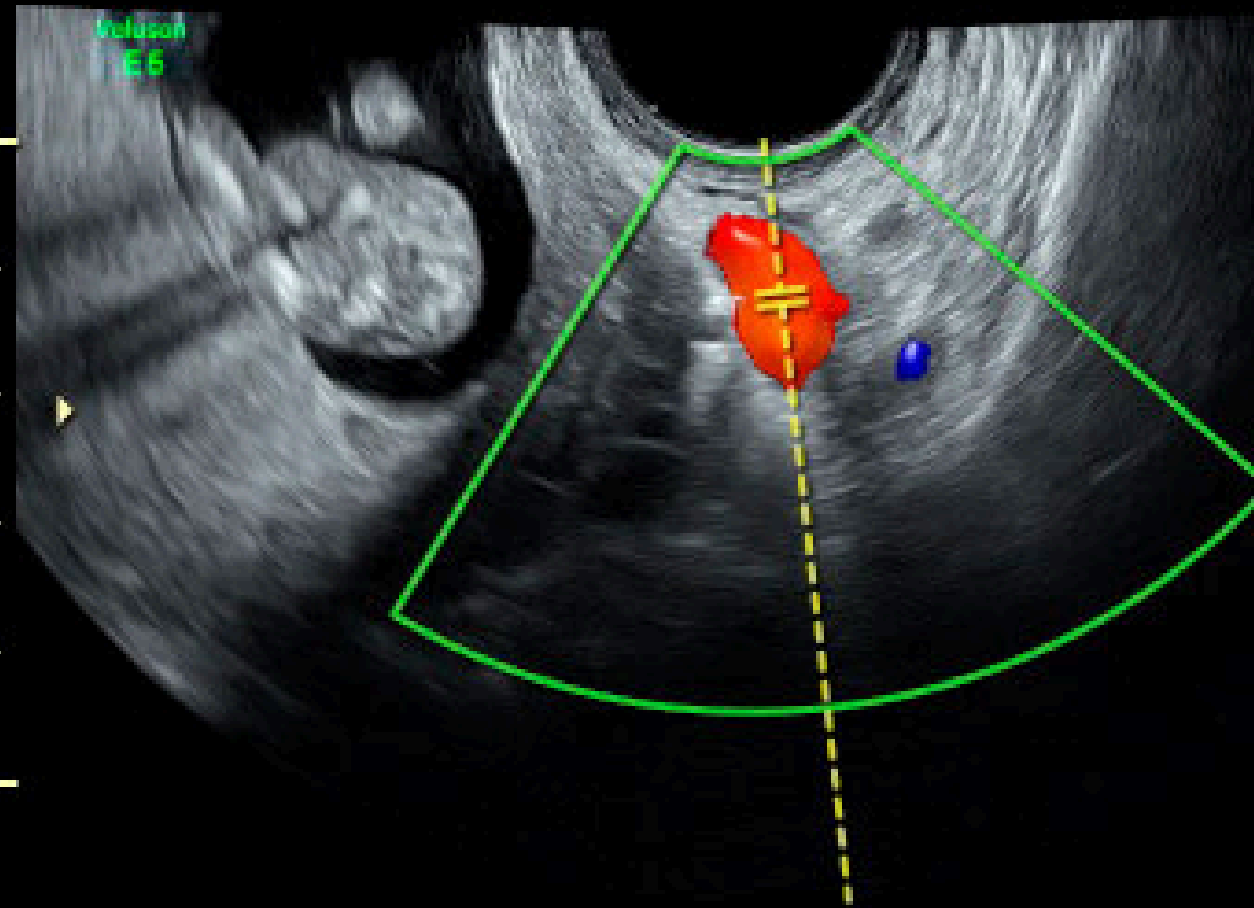

Izq. Ut-PS 137.77cm/s
Izq. Ut-ED 33.41cm/s
Izq. Ut-PI 1.70
Izq. Ut-RI 0.76
Izq. Ut-TAmax 61.25cm/s

SRI II 2/CRI 2

Gn -0.2
Frq mid
Qual norm
WMF low2
PRF 6.3kHz



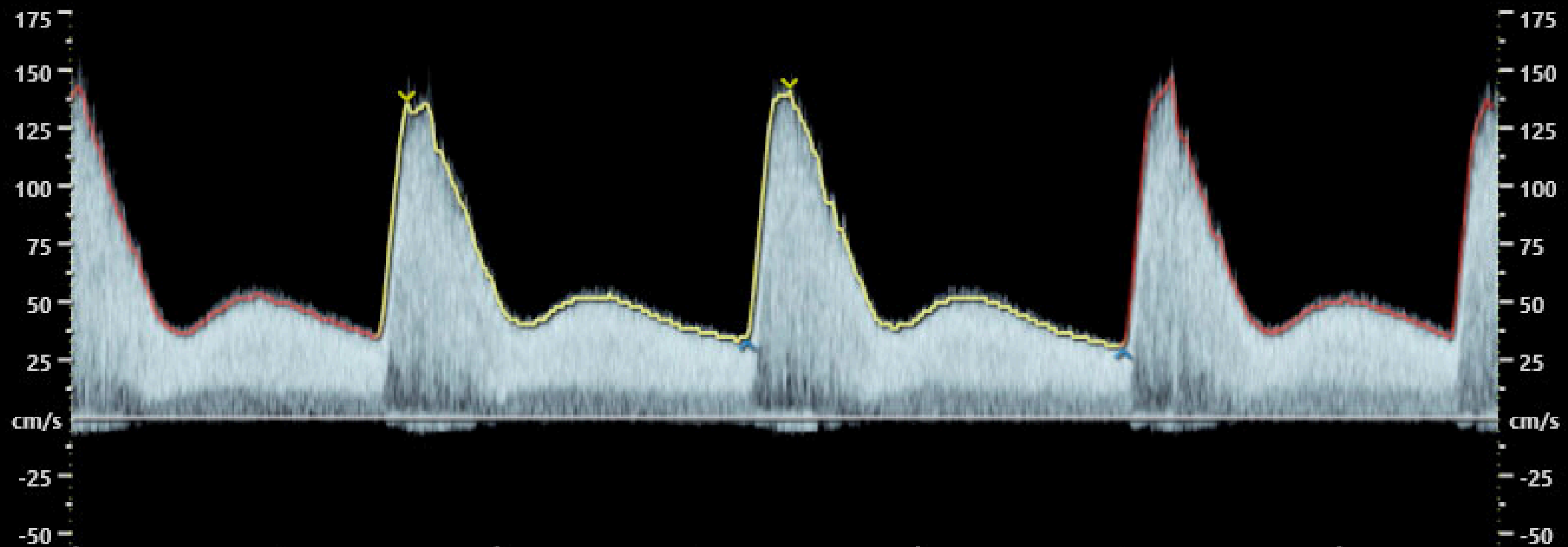

LABORATORIO DEL TN PLUS

- PAPP-A
- BETA-HCG LIBRE

INFORMACIÓN QUE NOS PROPORCIONA

- TRISOMÍA 21 (SIND DOWN) PAPP-A ↓ B-HCG ↑
- TRISOMÍA 18 (SIND EDWARDS) PAPP-A ↓ B-HCG ↓
- TRISOMÍA 13 (SIND PATAU) PAPP-A ↑ B-HCG ↑
- OTROS

ECOGRAFÍA + DOPPLER

Predice el riesgo de desarrollar:

PREECLAMPSIA

PARTO PREMATURO

RCIU VS PEG



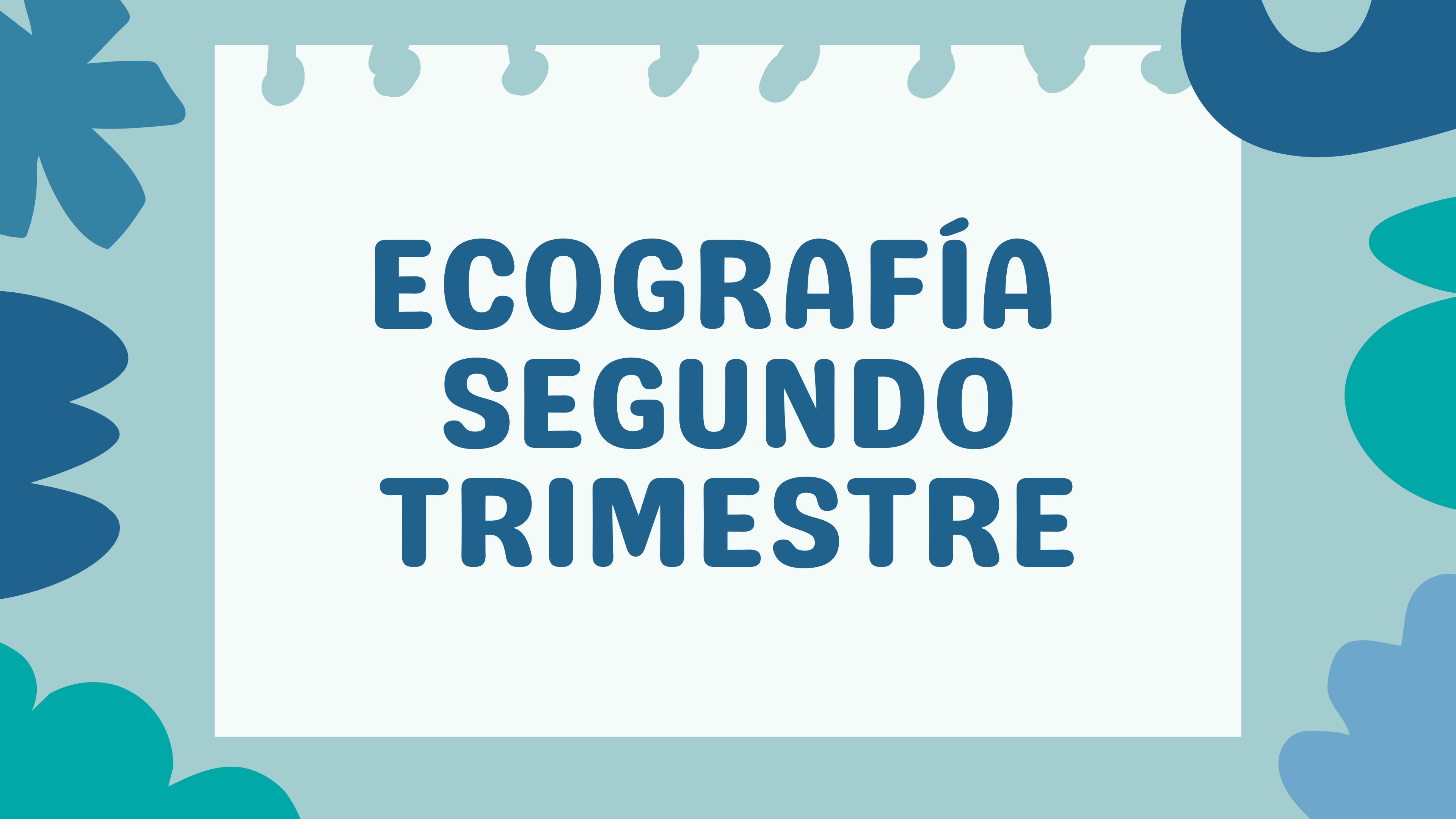

ECOGRAFÍA SEGUNDO TRIMESTRE

¿ QUE SE VALORA?

- ANATOMÍA FETAL
- CRECIMIENTO FETAL
- PLACENTA Y LÍQUIDO AMNIÓTICO
- DETECCIÓN DE ANOMALÍAS FETALES
- SEXO DEL FETO
- MOVIMIENTO FETAL





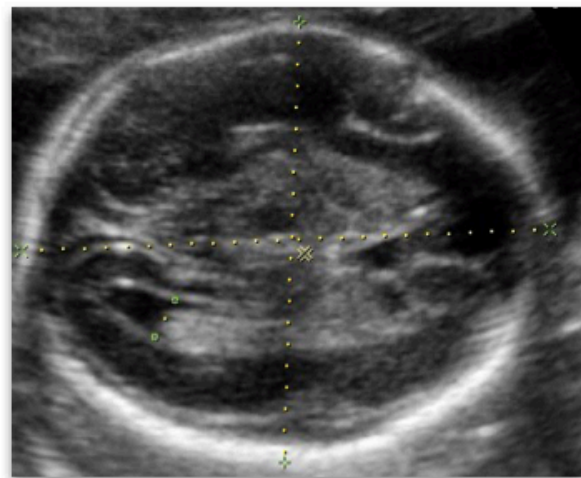

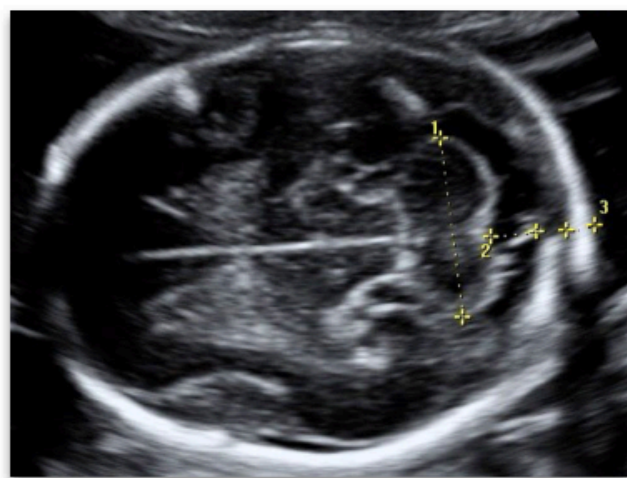

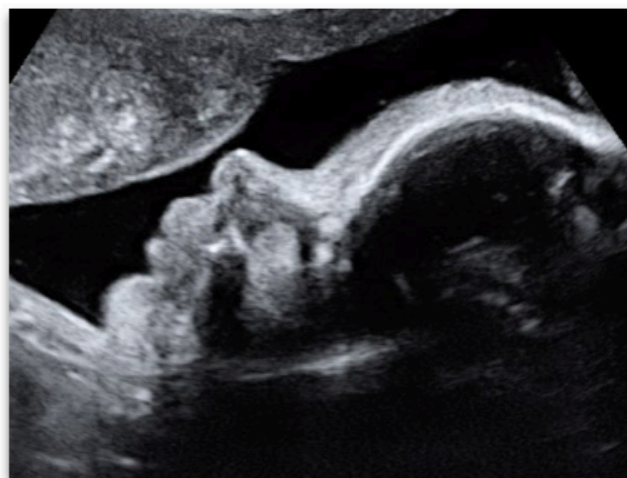

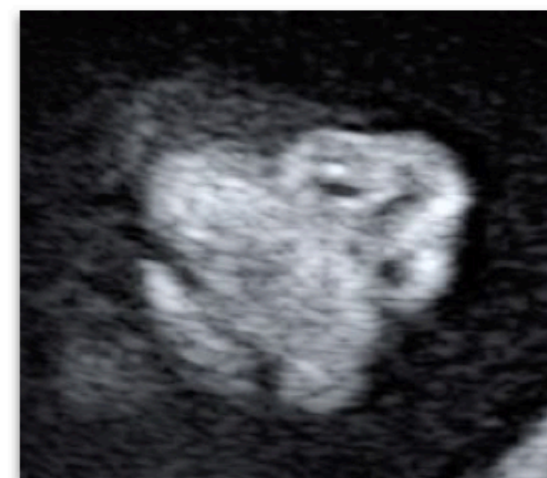

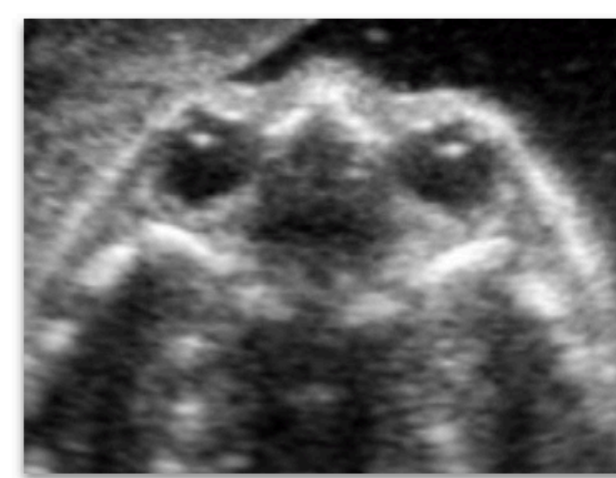

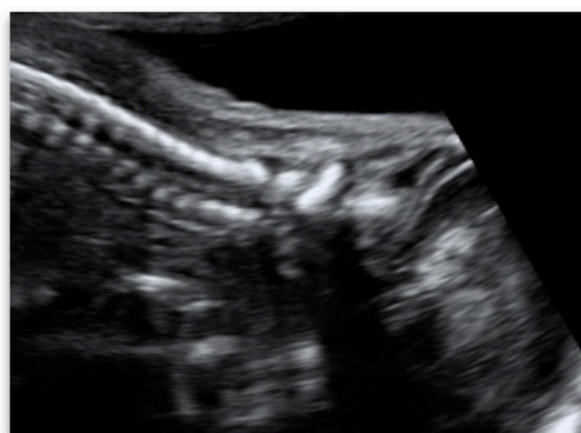

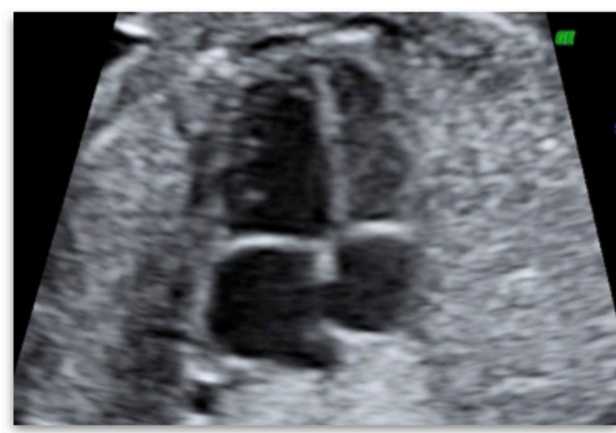

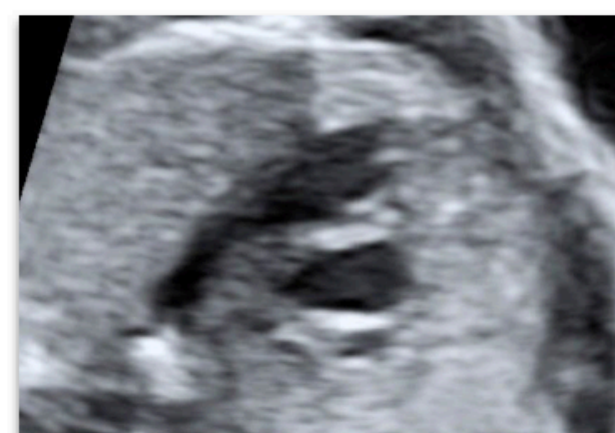

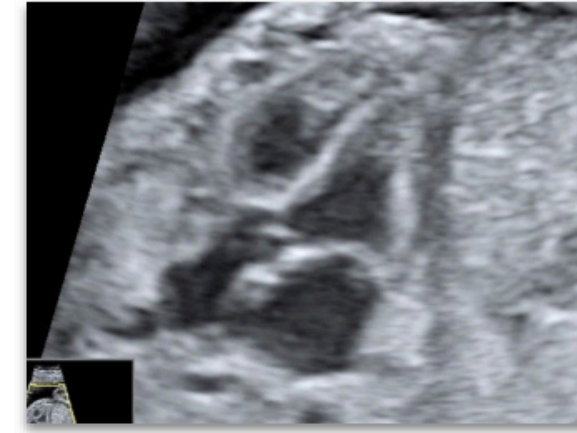

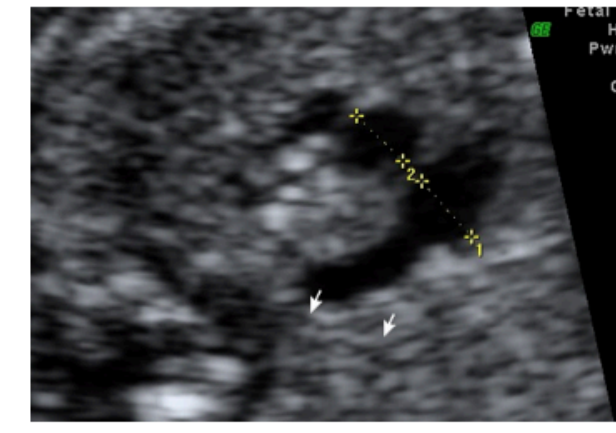

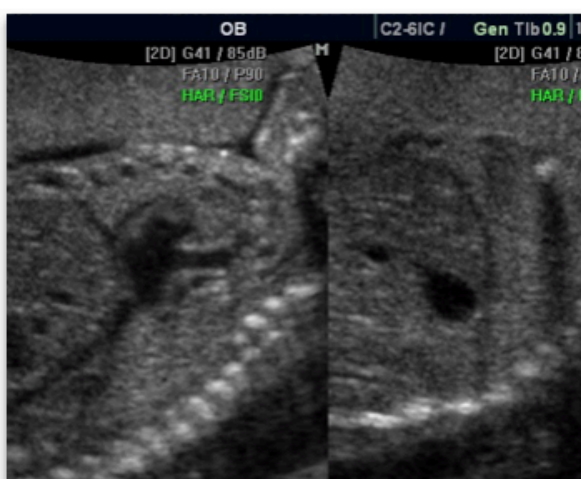

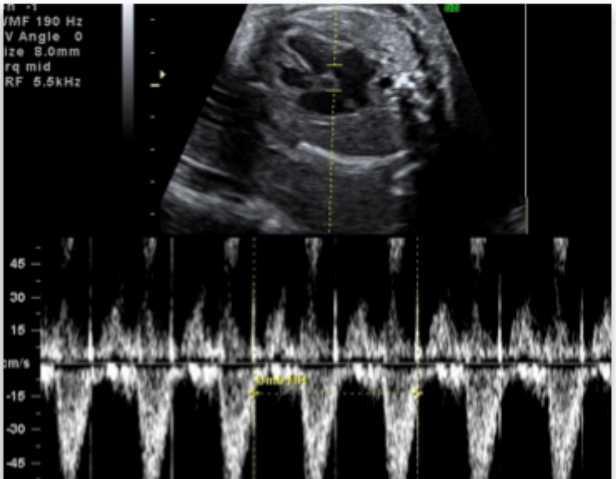

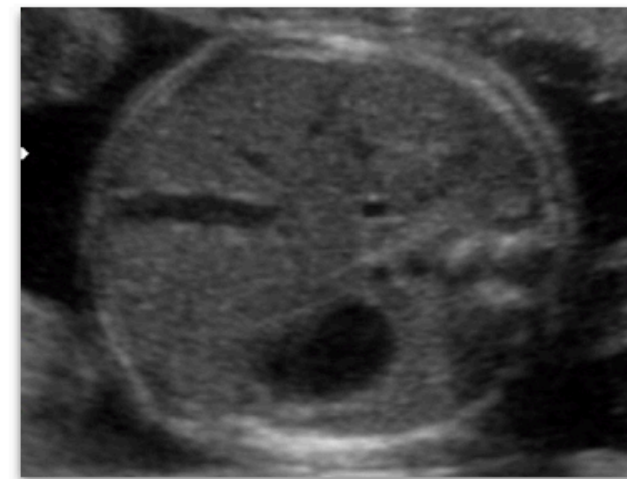

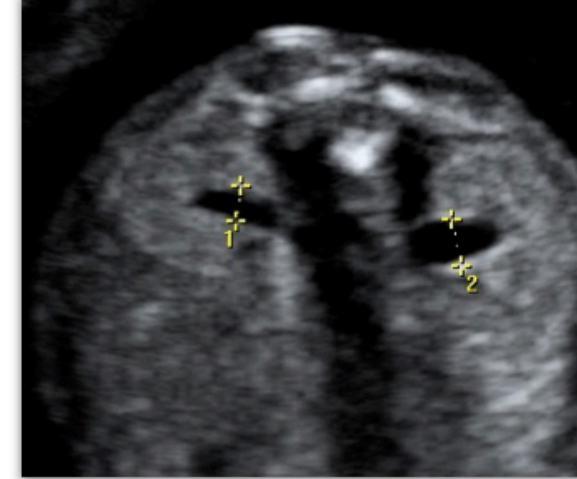

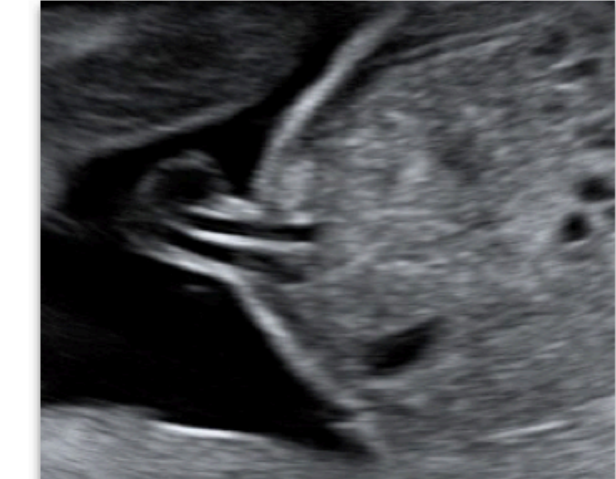

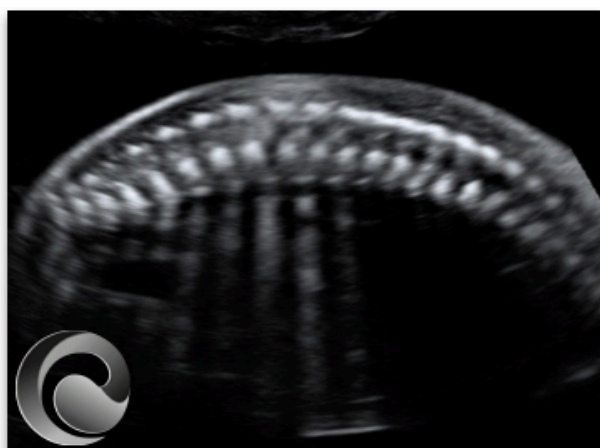

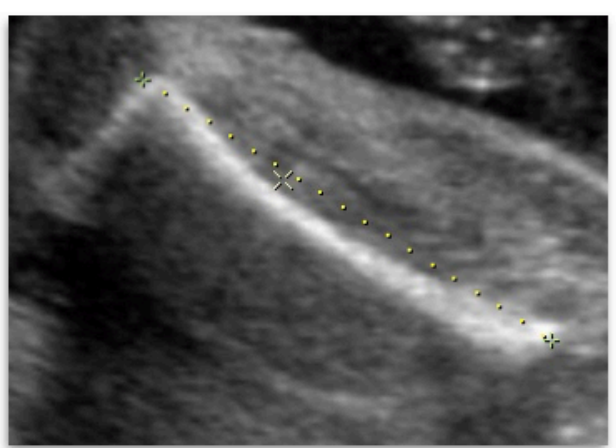

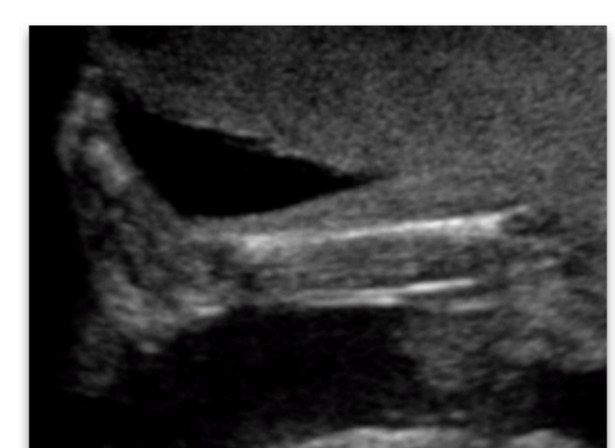

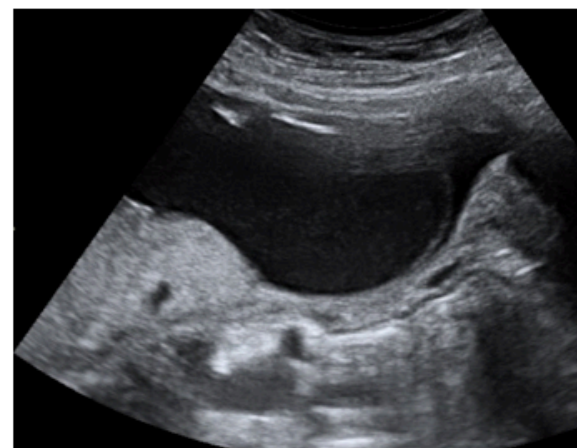

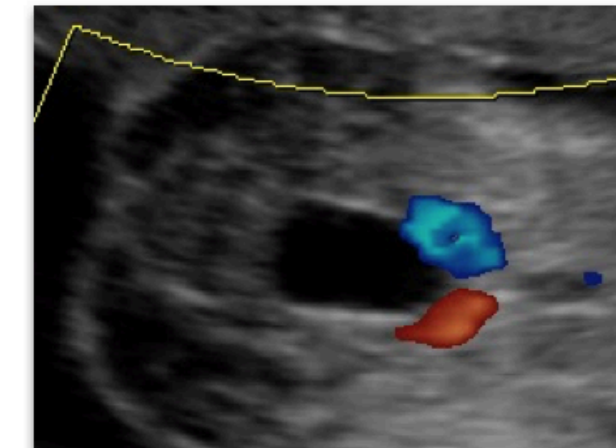

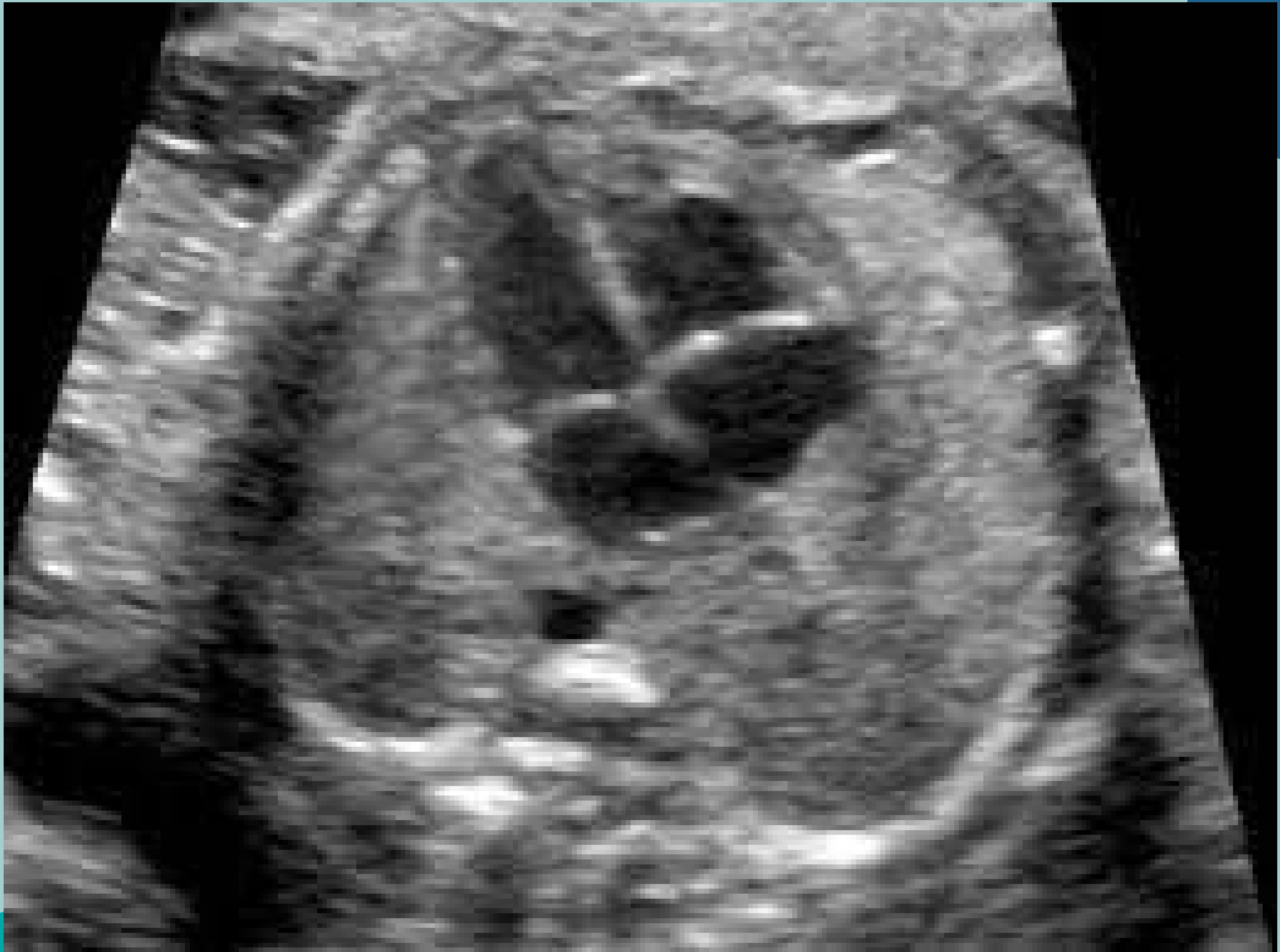

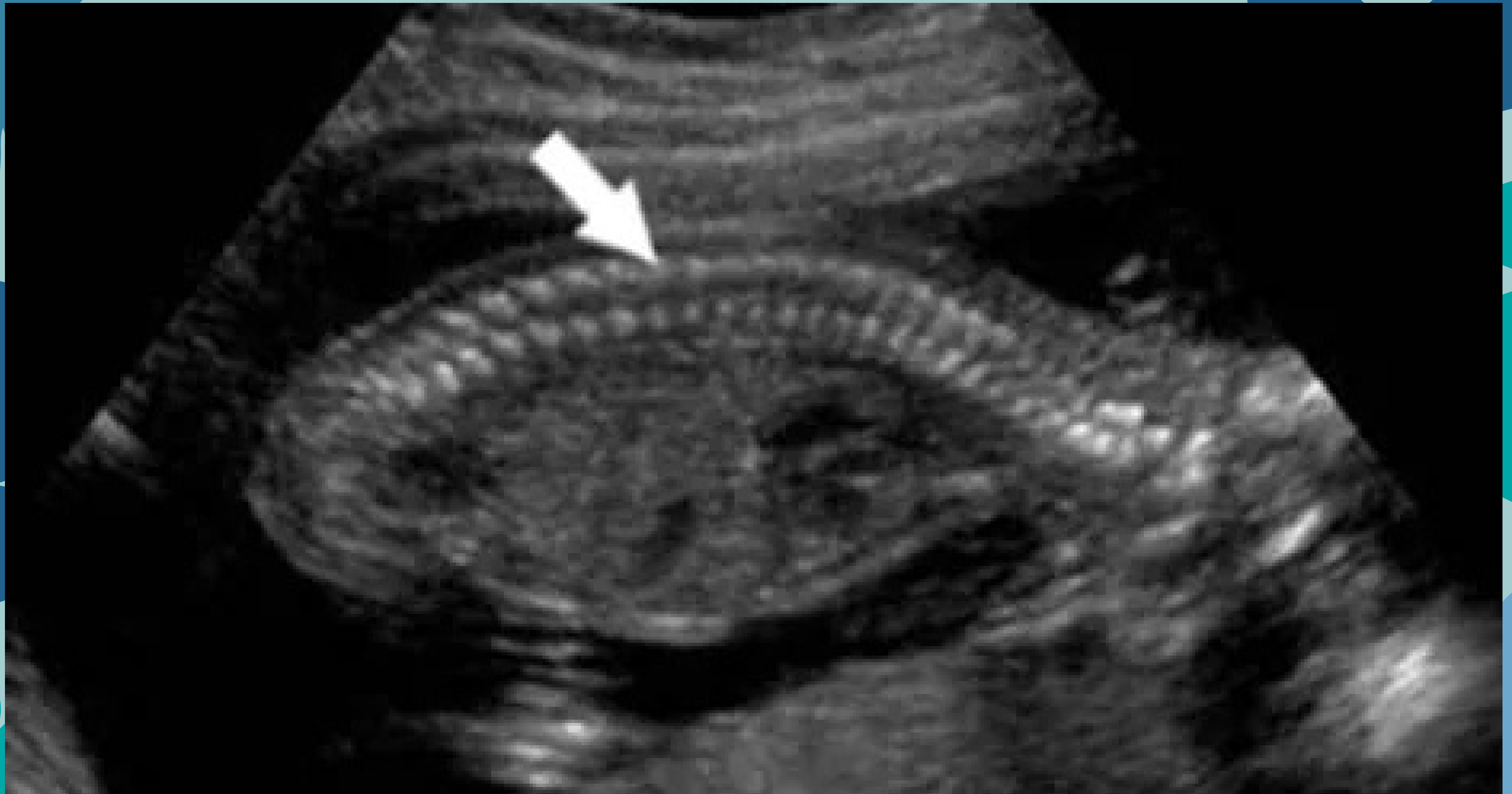

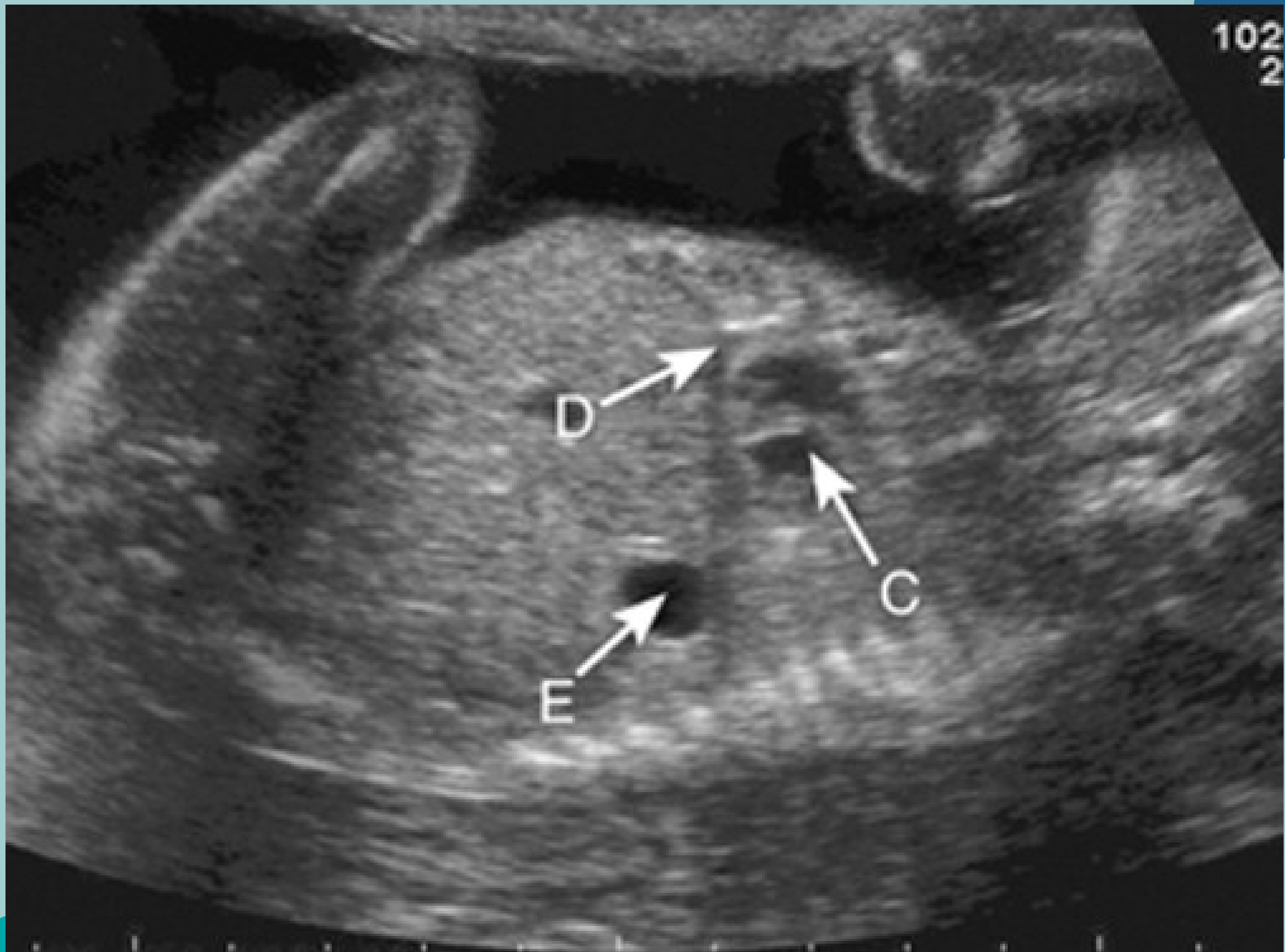

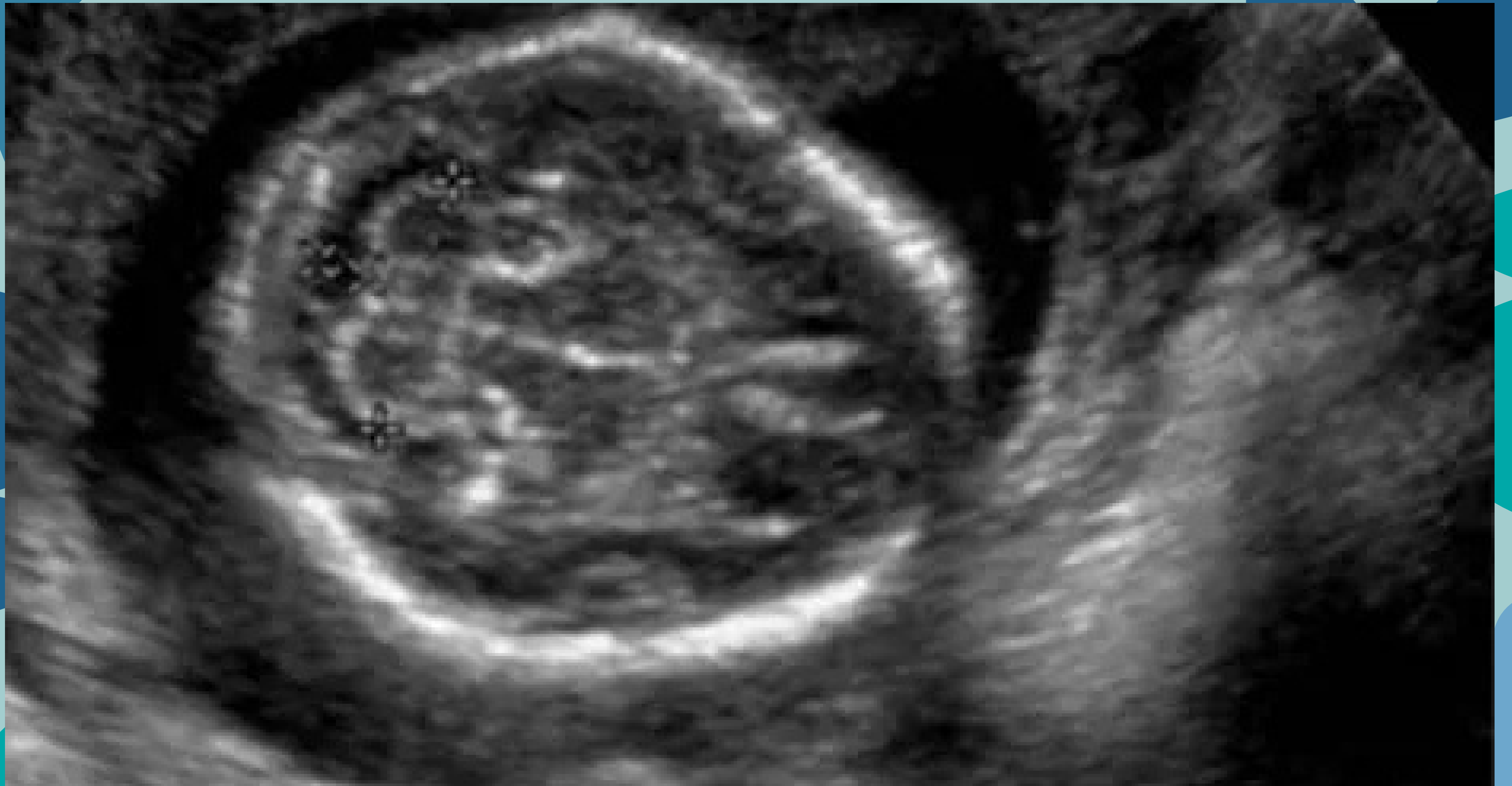

WUME







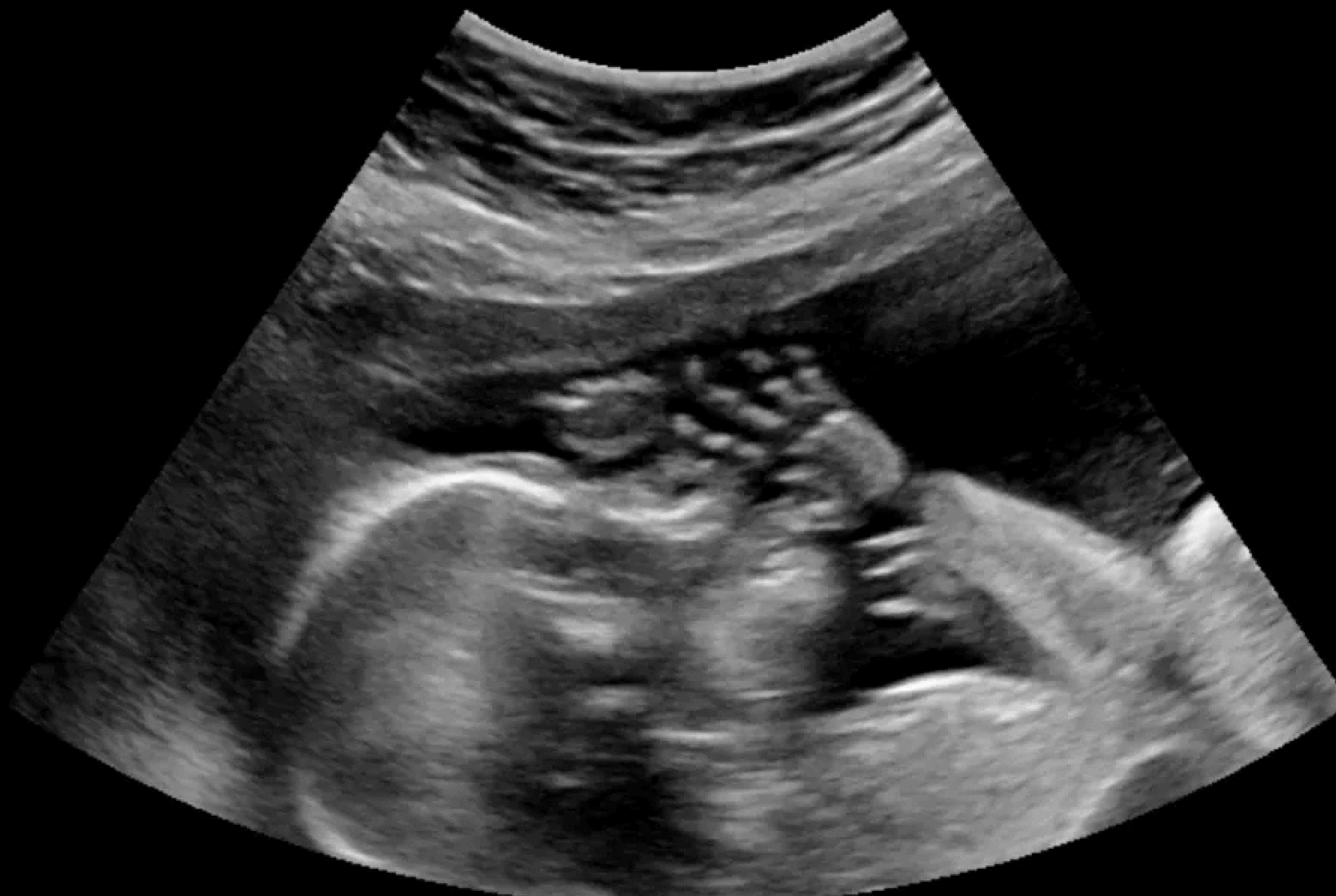

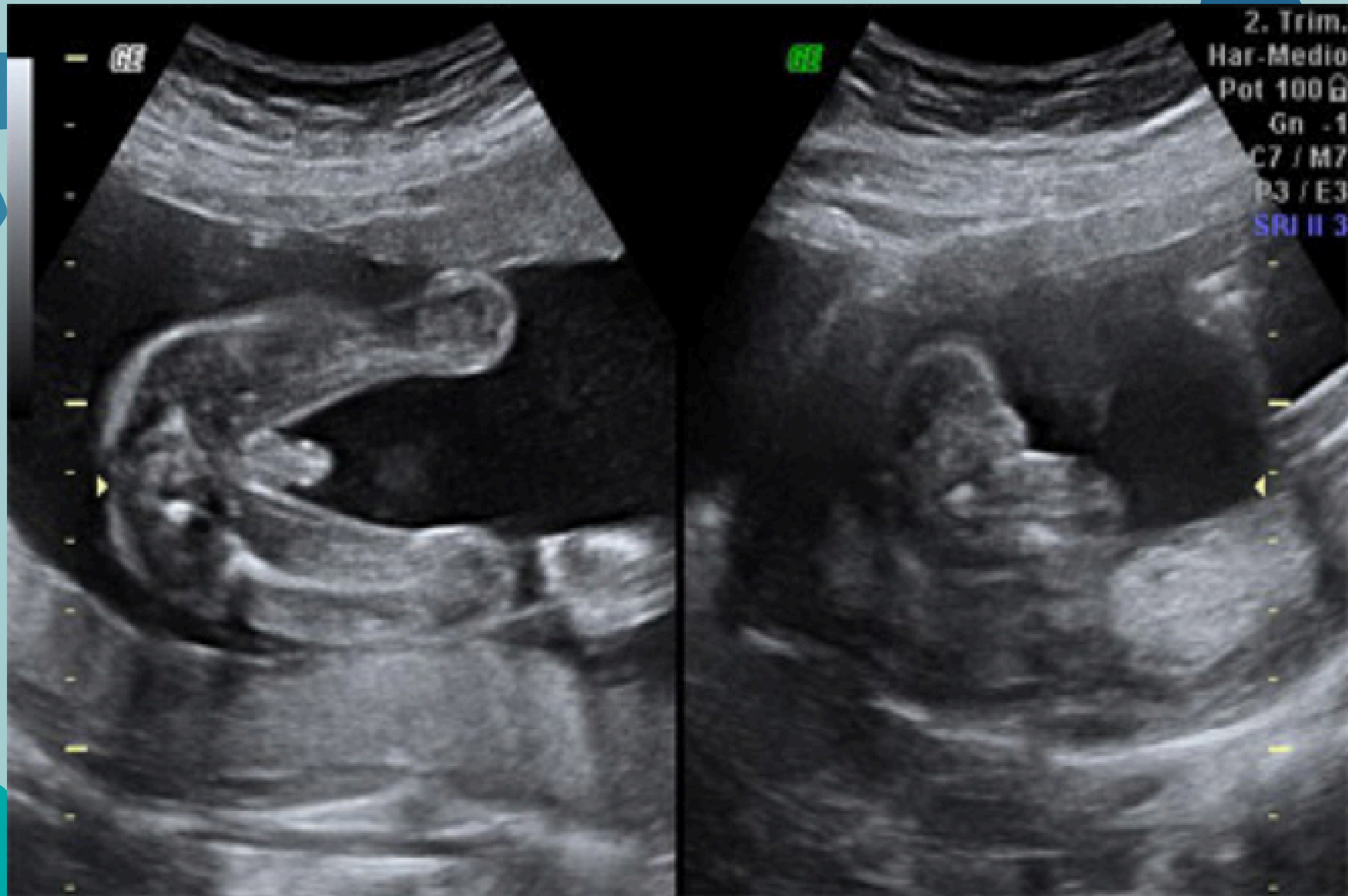

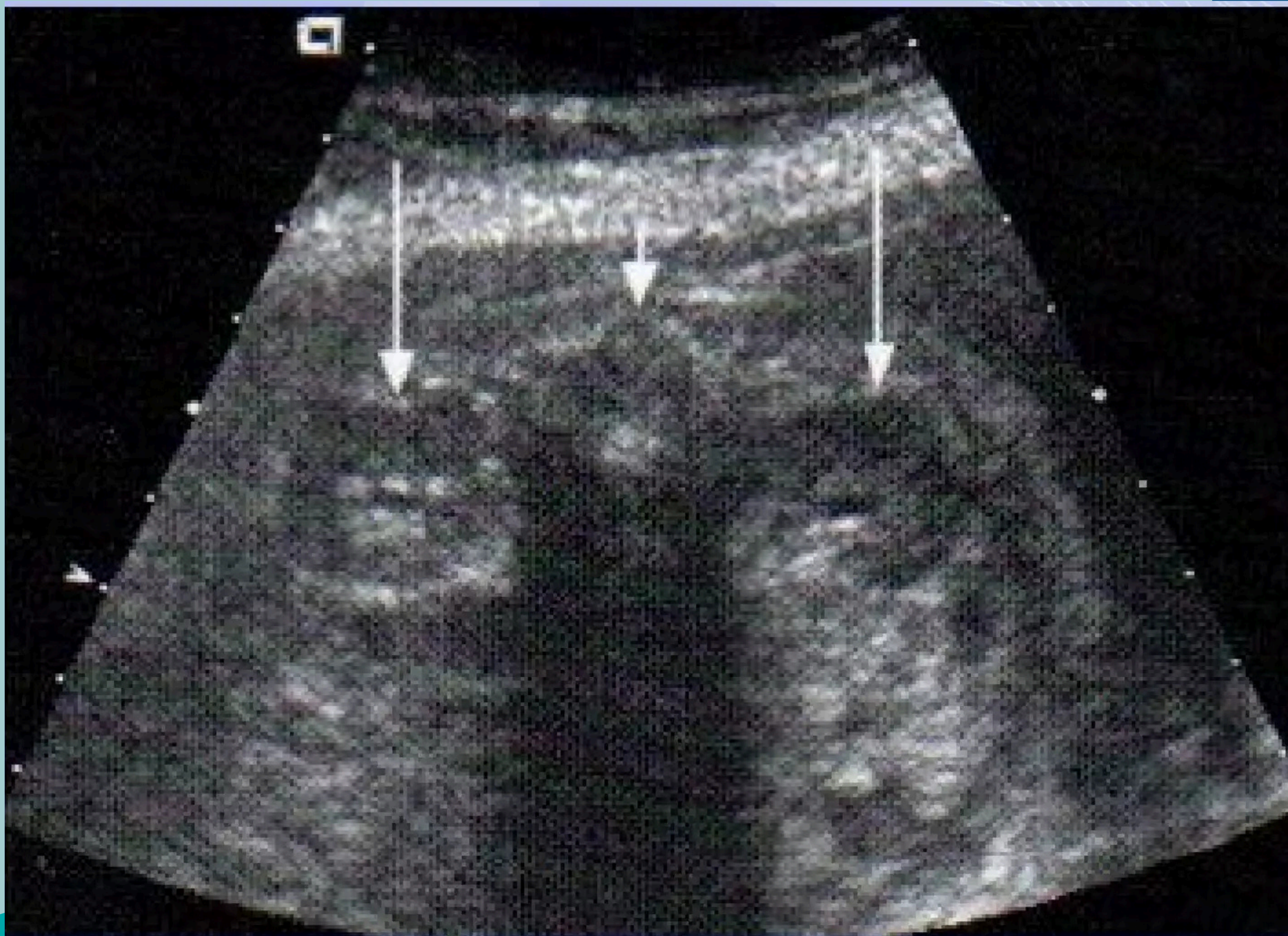

PATOLOGÍAS CEREBRALES

- ANENCEFALIA
- MALFORMACIÓN DEL CUERPO CALLOSO
- HOLOPROSENCEFALIA
- DISPLASIA SEPTOÓPTICA
- LISENCEFALIA
- EVENTOS ISQUÉMICOS
- ENFERMEDADES INFECCIOSAS
- MALFORMACIONES DE FOSA POSTERIOR
(DANDY-WALKER)

PATOLOGÍAS DE LA FASCIE FETAL

- LABIO LEPORINO
- SIND DE DIGEORGE
- SIND PIERRE ROBIN

PATOLOGÍAS DE LA COLUMNA FETAL

- ESPINA BÍFIDA
- MIELOMENINGOCELE
- DISPLASIAS VERTEBRALES
- ANOMALÍAS CUTÁNEAS

PATOLOGÍAS TORÁCICAS FETAL

- MALFORMACIONES ADENOQUÍSTICAS CONGÉNITAS
- HERNIA DIAFRAGMÁTICA CONGÉNITA
- DERRAME PLEURAL
- SECUESTRO BRONCOPULMONAR
- HIPOPLASIA PULMONAR
- PATOLOGÍAS CARDÍACAS

PATOLOGÍAS ABDOMINAL FETAL

- ONFALOCELE
- GASTROSQUISIS
- HERNIA DIAFRAGMÁTICA
- ANOMALÍAS DEL TRACTO GASTROINTESTINAL Y GENITOURINARIAS
- LESIONES QUÍSTICAS Y TUMORES

PATOLOGÍAS ÓSEAS

- POLIDACTILIA
- ACONDROPLASIA
- DISPLASIA TANATOFÓRICA
- OSTEOGÉNESIS IMPERFECTA

PATOLOGÍAS FRECUENTES EN CONSULTORIO DE SALUD FETAL

- HIPERTENSIÓN, PREECLAMPSIA, ECLAMPSIA Y SIND HELLP
- DIABETES
- RCIU/PEG
- PATOLOGÍAS DEL L.A. Y PLACENTA
- APP
- SAF/TROMBOFILIA
- ITU RECURRENTE
- INCOMPETENCIA ÍSTMICO CERVICAL
- ANEMIAS MODERADAS A SEVERAS
- PATOLOGÍAS MATERNAS GRAVES
- PATOLOGÍAS TIROIDEAS
- CONSUMO PROBLEMÁTICO
- PUERPERIO PATOLÓGICO



**Gracias por
su atención**